

無気肺

読影の



A シルエットサインの有無

B 気管の偏位

シルエットサイン

明瞭に描出されるべき肺の辺縁が、
病的状態により不鮮明になること



無気肺や肺炎などで肺が虚脱した状態

左下葉の無気肺



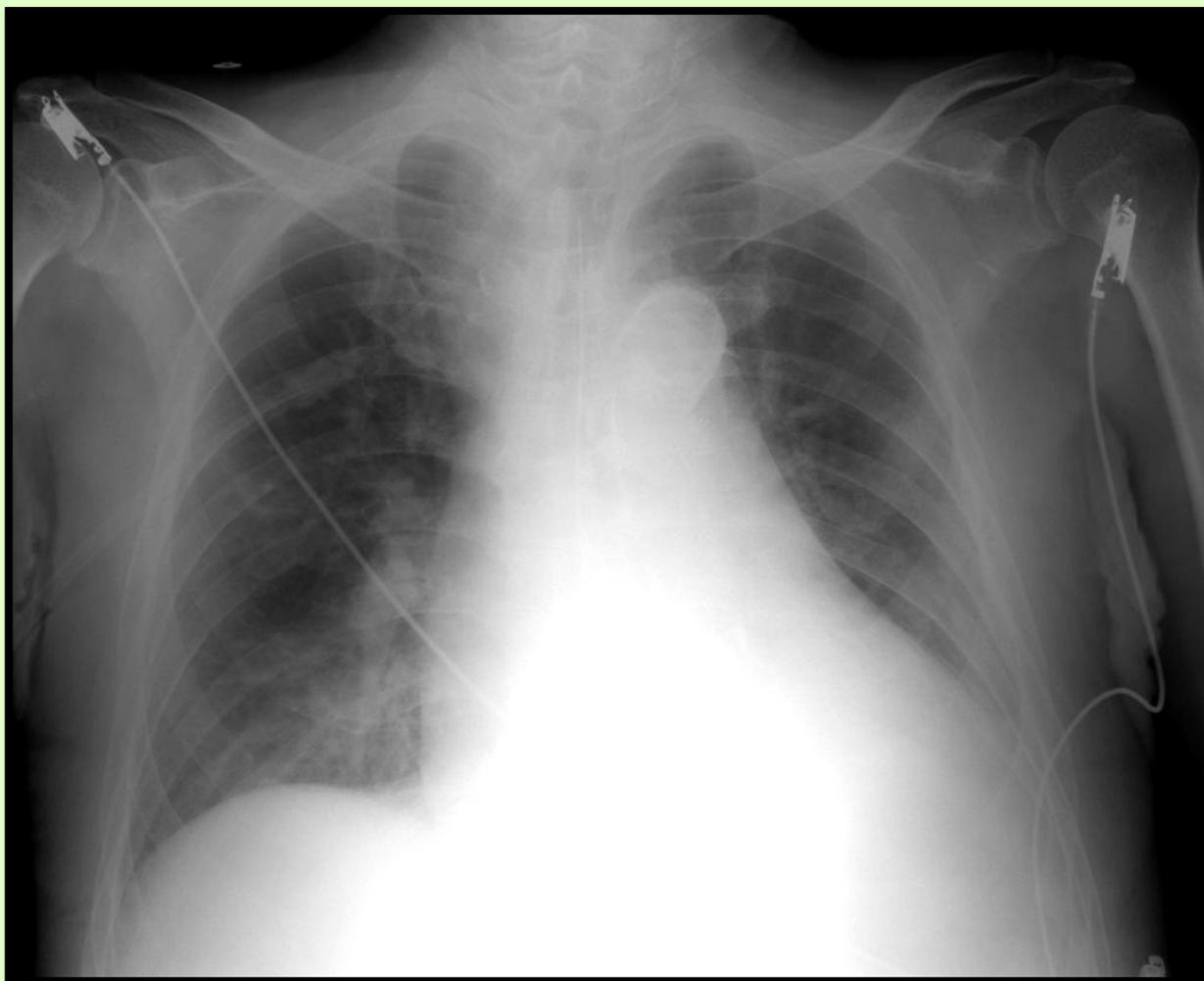

無気肺とシルエットサイン

右葉編

下記のシルエットサイン陽性で無気肺を疑う

上葉・・・右心縁上部
中葉・・・右心縁下部
下葉・・・右横隔膜

高橋雅士監：胸部画像診断の勘どころ：P63,Medical View,2006.より引用

無気肺とシルエットサイン

左葉編

下記のシルエットサイン陽性で無気肺を疑う

上葉・・・左心縁

下葉・・・下行大動脈

左横隔膜

高橋雅士監：胸部画像診断の勘どころ：P63, Medical View, 2006. より引用



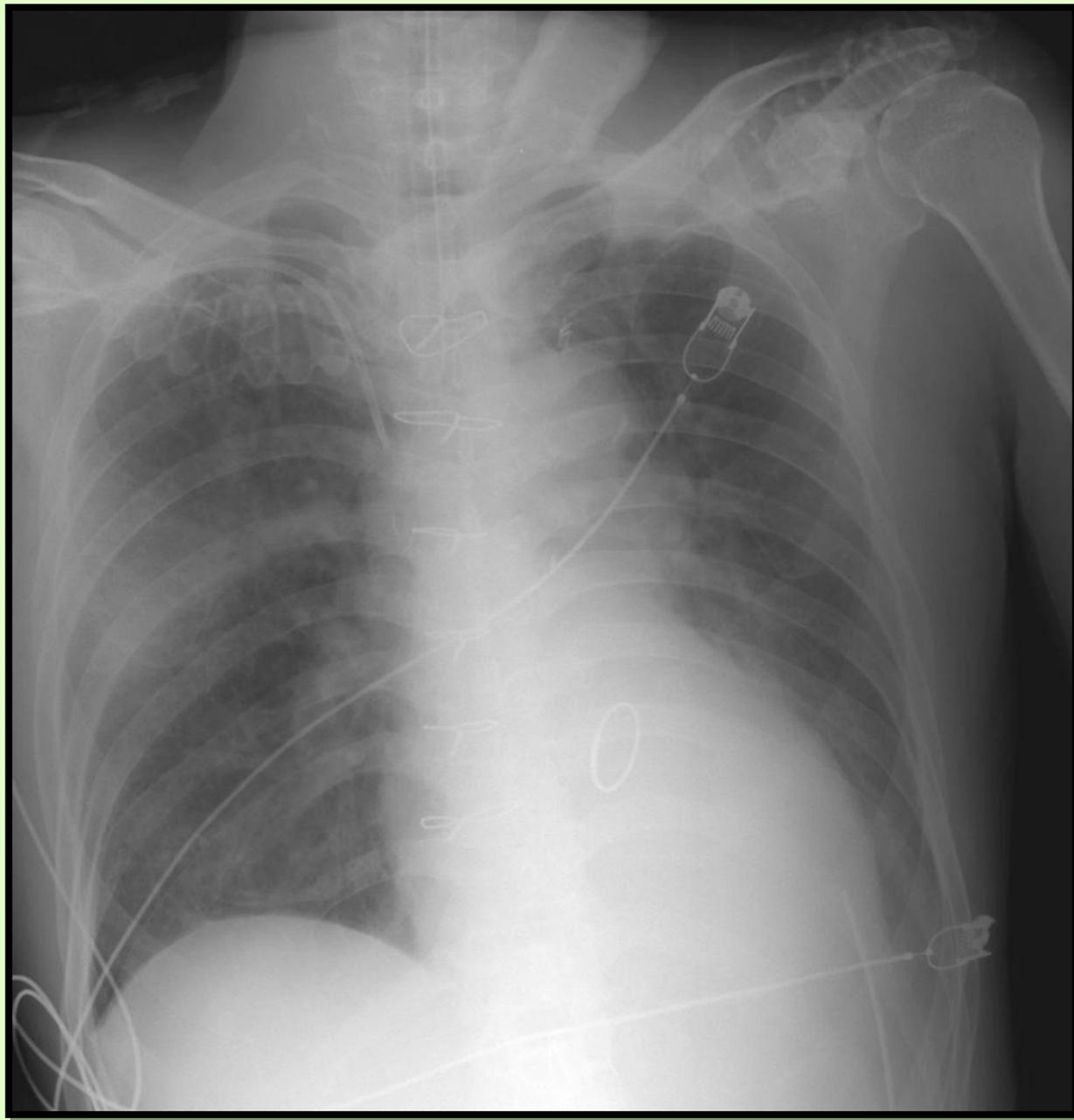

無気肺

読影の

ポイント!

A シルエットサインの有無

B 気管の偏位

右上葉の無気肺



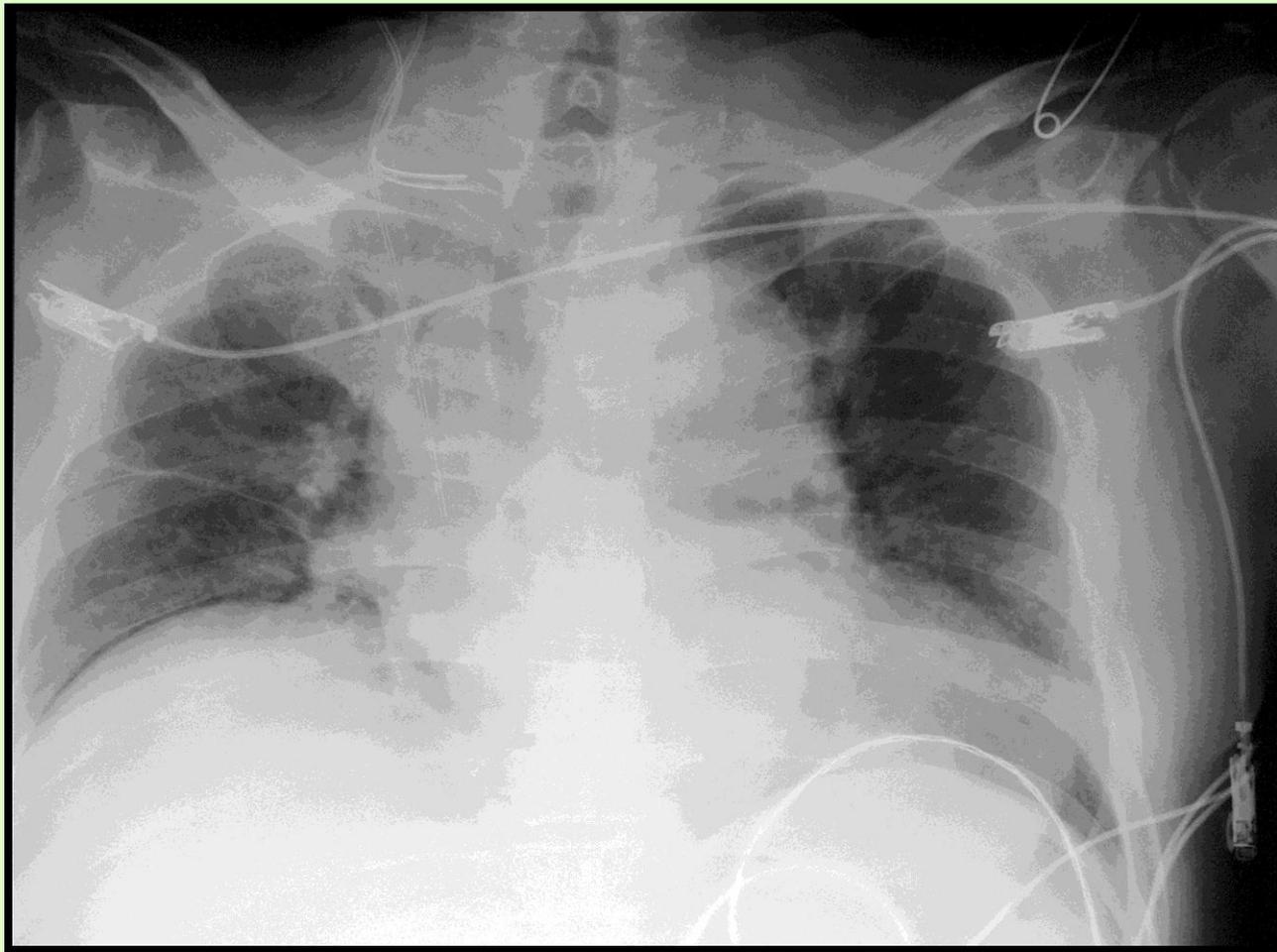

換気効率改善体位

(日本離床研究会)



Head Up 座位

病変部位：両側上葉



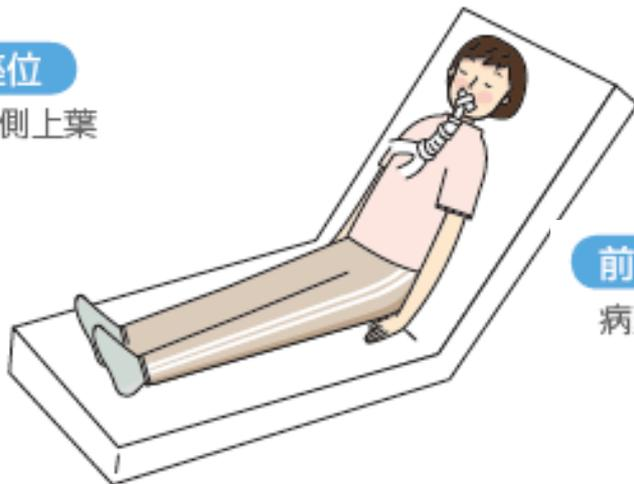

前傾側臥位

病変部位：上側肺の中葉・舌区と下葉



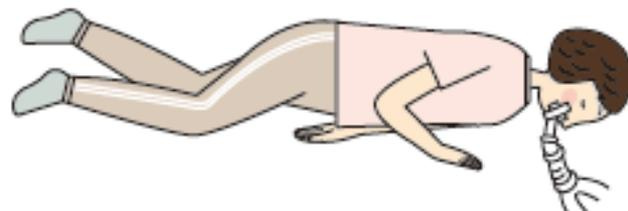

腹臥位

病変部位：両側下葉

